

# Slovenská kynologická jednota, člen FCI

Štrefánikova 10, 811 05 Bratislava, Slovensko



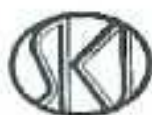

## RTG vyšetrenie dysplázie bedrových kĺbov (HD Röntgenuntersuchung)

Pes (Rüde)

Sučka (Hündin)

Plemeno:.....English Cocker Spaniel.....

Meno psa (Name des Hundes): .....Jasmine Jazz Moravia Mystery.....

Číslo v plem. knihe (Zb Nr.): .....2112..... ČLP/AC/33726..... Tet. č. (Tat. Nr.): 33726.....

Majiteľ, adresa (Eigentümer): Felszeghy Alexander, Suchohrad 3, 900 64 SUCHOHRAD

Podpis majiteľa (Unterschrift) .....

## Vyhodnotenie dysplázie bedrových kĺbov (Bestätigung des Röntgentierartes)

Prehlasujem, že tetovacie číslo röntgenovaného psa súhlasí s vyššie uvedeným číslom na tomto formulári.  
Die Tätowierung des Hundes wurde überprüft, sie ist der in der Ahnentafel verzeichneten Tato Nr. identisch.

Adresa veterinárneho zariadenia (Adresse der Tierärztliche Einrichtung):

CASSOVET - veterinárna nemocnica, Trieda KVP 7, Košice.....

Podpis veterinárneho lekára (Unterschrift des Arztes):



Dátum:.....17.06.2009.....

Pečiatka (Stempel) .....

## Výsledok

Befund der HD – Beurteilungstelle

Nález  
(HD)

Norbergov uhol  
(Messung nach Norberg)

Vľavo (links) .....“A“ (HD frei).....

.....110°.....

Vpravo (rechts) .....“A“ (HD frei).....

.....110°.....

Nález:

0 bez nálezu  
1 hraničný  
2 ľahký  
3 stredný  
4 ťažký

(HD frei)  
(Übergangsform)  
(Leichte HD)  
(Mittlere HD)  
(Schwere HD)

„a“  
„b“  
„c“  
„d“

N. uhol:

105 stup. A viac  
105 stup.  
105 – 100 stup.  
100 – 90 stup.  
pod 90 stup.